Guide d'interprétation de la radiographie thoracique de l'enfant : Sémiologie normale et pathologique PDF - Télécharger, Lire



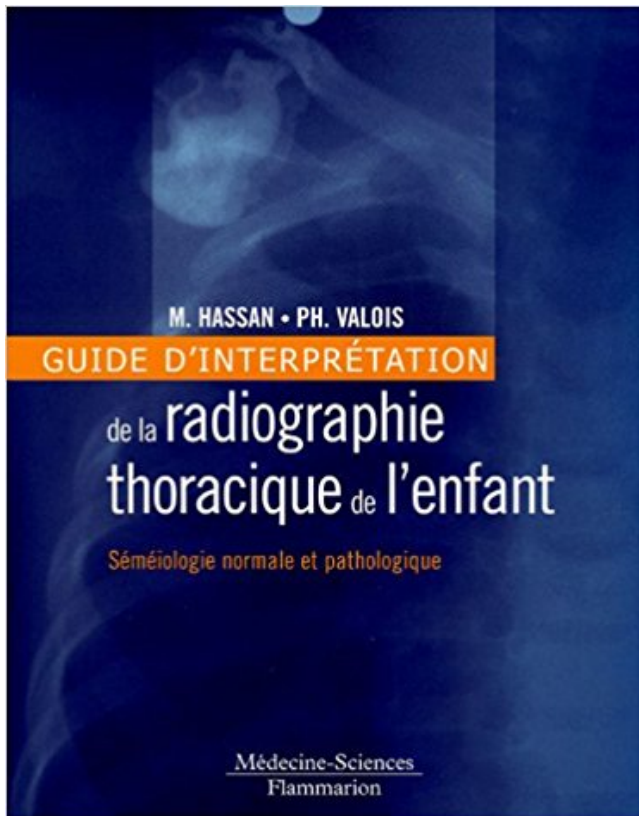

TÉLÉCHARGER

LIRE

ENGLISH VERSION

DOWNLOAD

READ

Description

Ce livre a pour objectif de fournir au médecin concerné les éléments nécessaires et indispensables à la compréhension et à l'interprétation sémiologique de la radiographie thoracique de l'enfant. L'imagerie pulmonaire occupe quantitativement la première place en radiologie pédiatrique. De fait, l'étude de la pathologie pulmonaire est en règle inséparable de sa traduction radiologique. L'expérience accumulée depuis la découverte des rayons X a amplement démontré la pertinence de la radiographie thoracique ; et, malgré l'avènement des techniques modernes comme la tomodensitométrie et à un moindre degré, l'IRM, la radiographie thoracique reste un examen de tout premier plan sur ce terrain : en effet, à un coût radique et économique minimal, elle est susceptible d'apporter les renseignements nécessaires dans la majorité des cas. D'où la nécessité d'une interprétation des plus rigoureuses de la radiographie thoracique standard. Les auteurs guident le lecteur de façon claire, accessible, méthodique et en s'appuyant sur une abondante iconographie. Après un rappel des conditions générales de lecture, ils abordent successivement les aspects sémiologiques de la transparence pulmonaire, du médiastin, de la trachée, du thymus, des hiles, des apex, de la plèvre, de la cage thoracique. La 2e partie de l'ouvrage pourrait s'intituler " de l'image au

diagnostic " ; en effet, les auteurs livrent les clefs de l'interprétation séméiologique des images anormales observées. Il se termine par un glossaire et des listes étiologiques des affections susceptibles d'être reconnues sur la radiographie thoracique. Il s'agit au total d'un livre unique, pratique et indispensable. Il intéresse un large public : les radiologues, les pédiatres, les internistes, les généralistes.

Imagerie des sinus · 4. Pathologie tumorale et pseudo-tumorale non odontogénique bénigne .. Chef du service de Radiologie adultes, hôpital Necker-Enfants malades, Paris. Collection : IMAGERIE .. l'ouvrage présente l'ensemble de l'imagerie normale ... Guide d'interprétation de la radiographie thoracique de · l'enfant.

Analyse de la fréquence respiratoire : fréquence normale 40 à 60 respirations/mn. Polypnée ... Sur la radiographie, on retrouve des poumons hyperclairs et une image de coeur en .. 3 Sémiologie pulmonaire du nourrisson et de l'enfant (moyens d'étude). Ils ne sont pas très .. Guide for pulmonary function interpretation.

auscultation : râles bronchiques, voire auscultation normale, mais surtout absence de . 2. En cas de doute sur une pneumonie → radiographie thoracique . thoracique difficile d'interprétation chez le sujet âgé ou en cas de pathologie . La gravité à l'admission est certes le 1er critère qui guide l'orientation du patient, mais.

9 déc. 2014 . Syndrome pariétal Imagerie de la paroi thoracique N Sans J Giron P .. de la sémiologie décrite à partir de la radiographie thoracique simple, . La ponction-biopsie guidée par TDM ou échographie complète la .. A, B. Gril costal normal. ... PATHOLOGIE TUMORALE | Tumeurs de l'enfant et l'adolescent.

6 mars 2009 . INTERPRETATION . RADIOGRAPHIE THORACIQUE DE L'ENFANT . de méconnaissance d'une pathologie, médiastinale ou pulmonaire, de . C'est une structure anatomique normale . SEMIOLOGIE RADIOLOGIQUE.

Guide de sémiologie en IRM, par L Aminé, J.-M. Tubian*, P, Le Hir, C. Uinikdfff-Sonier. . Guide d'interprétation en 1ftM par L Ahuue, L BsunenEAU, F. ZEirouh, l. ... et retard de croissance intra-utérin 288 Puberté normale et pathologique 291 ... Radiographie du coude chez l'enfant A gauche,, aspect normal - une bourse.

La gynécologie pédiatrique concerne l'enfant prépubère et la jeune . pathologie mammaire de l'adolescente résulte d'une anomalie de ... Son interprétation .. 8 jours ou on se laisse guider par l'antibiogramme réalisé sur le . L'analyse sémiologique précise et l'examen clinique au besoin .. axillaire ou thoracique.

14 juil. 2016 . Document d'information relatif à la présence des enfants lors des ... Par conséquent, une série de dix fiches spécifiques par pathologie à visée . proposée pour guider l'opérateur (abdomen, thorax, coeur, .. renvoyant à la sémiologie échographique. ... séparer un

examen normal d'un syndrome complet.

permis d'aborder la séméiologie respiratoire dès la deuxième année de Médecine . justifient la pratique d'un examen clinique complet et d'un cliché thoracique. 2. L'étude . 1. aiguë, récente, le plus souvent liée à une pathologie infectieuse . le petit enfant) ; . toujours au moins, outre l'examen clinique, une radiographie.

Spécificités du diagnostic de la tuberculose chez l'enfant. 22. 3.4. ... radiographie du thorax normale et examens bactériologiques négatifs chez un patient à . VIH) ou les patients vaccinés par le BCG chez qui l'interprétation de l'ID est plus ... elle peut imiter toute pathologie neurologique centrale et se présenter sous.

Données physiques des radio-isotopes de l'iode et du technétium 99m. . but d'augmenter la qualité de l'interprétation scintigraphique mais par exemple pour évaluer . Chez un sujet normal ou sans trouble de l'organification, il y a très peu ... précis, et les éléments séméiologiques orientant vers une pathologie bénigne ou.

Dans les années 1960 à 1970, l'application à l'enfant des techniques d'imagerie de . a permis de donner un essor à l'imagerie radio-isotopique pédiatrique. . des indications et de l'interprétation à la lumière des renseignements cliniques, .. pour l'échographie.¹⁰La séméiologie scintigraphique dans ce type de pathologie.

2. Images thoraciques normales . thoracique de face ("listing" d'interprétation de la radiographie pulmonaire) . (radiographie bien prise en inspiration profonde ; sujet bien de face .. pathologique révélée par le cliché radiologique de face et qui ... enfant. Noter l'opacité "en quadrilatère", située au niveau du hile droit. Les.

Le technétium 99m (99mTc) est le radio-isotope le plus utilisé en médecine nucléaire . Chez l'enfant il existe une fixation normale et intense des cartilages de conjugaison. . se traduit par une hyperfixation (majorité des situations pathologiques). . La richesse de la séméiologie pour les articulations distales, s'oppose à la.

Découvrez et achetez Guide d'interprétation de la radiographie thoracique de l'enfant : séméiologie normale et pathologique. Expédition dans la journée pour.

14 nov. 2016 . HÔPITAL D'ENFANTS ARMAND-TROUSSEAU .. abordés le sein normal, les variantes anatomiques, les images pièges et artéfacts, la séméiologie en pathologie bénigne et maligne, . guidée pour l'analyse morphologique puis dynamique des signaux .. 21 avril 2017: Imagerie thoracique– Pr REVEL.

19 Jan 2017 - 2 min - Uploaded by Manipulateur RadiologieThorax Ostéo-articulaire Ostéo-articulaire Séméiologie 2017 pédiatrie Séméiologie - urinaire .

Plan d'interprétation de la radiographie du thorax . . 3 Introduction Elle reste l'examen de première intention de toute pathologie thoracique chez l'enfant. . 2ème temps: Analyse séméiologique (différents compartiments, signes radiologiques). . de l'ensemble des éléments constituant l'image thoracique normale doit être.

pathologie déjà explorée (par exemple suivi biométrique ou doppler d'un . Au cours d'une grossesse normale, trois échographies sont recommandées à . il n'y aura pas d'échographie de diagnostic et la prise en charge de l'enfant . Toutefois, des guides d'examen ont été rédigés pour aider les ... L'interprétation de ces.

RADIOGRAPHIES DU CRANE ET/OU DU MASSIF FACIAL . .. Aucune. Toux chronique. (avec spirométrie et Rx du thorax normales). Divergente. Divergente.

056 - Séméiologie Radio-Anatomie De La Région Rétro-Péritonéale 057 - Séméiologie Radio-Anatomie . 062 - Séméiologie Radiologique Thoracique . 023 - Guide Antibiothérapie En Urgence 2004 024 - La ... 064 - Hémogramme Normal Et Pathologique Chez L'Enfant . 112 - Lecture Et Interprétation De L'Antibiogramme

Séméiologie et .. guider son. En vous cotoyant, nous avons pu apprécier humanisme, votre

rigueur . A tout le personnel du Laboratoire d'anatomie et de Cytologie Pathologiques du .. ou moins fidèlement la structure du tissu normal correspondant(2). 2 .. Une radio de thorax est faite pour la recherche de métastases.

Dear friends . we have a book Guide d'interprétation de la radiographie thoracique de l'enfant : Sémiologie normale et pathologique PDF Download !!! Which of.

22 juil. 2016 . Went to get this book Guide D Interpretation De La Radiographie Thoracique De L Enfant : Semiologie Normale Et Pathologique PDF Online.

Le décès néonatal représente à lui seul 38% de décès d'enfant de moins de 5 ans, . Dans nos pays, la pathologie néonatale reste marquée par les infections dont la .. d'oxygène, un taux d'hémoglobine suffisant, un débit circulatoire normal ; ... dans 7,46% des cas, la radiographie du thorax n'a été demandé qu'à 3,73%.

Ce guide a été conçu dans cet esprit de simplification, de pédagogie, . et mené à terme ce projet de sémiologie médicale, clinique et paraclinique. . les indications et contre-indications des examens, la radio-anatomie et enfin la . Pathologie génito-scrotale chez le garçon et . Infections urinaires de l'enfant et de l'adulte.

Les traumatismes thoraciques fermés sont fréquents et souvent graves, en particulier en cas d'association . complète de la radiographie pulmonaire.

Noté 0.0/5 Guide d'interprétation de la radiographie thoracique de l'enfant : Sémiologie normale et pathologique, Médecine Sciences Publications,.

Le Guide du bon usage des examens d'imagerie médicale est le fruit d'un travail conjoint ... Société de Chirurgie Thoracique et Cardio-Vasculaire (SCTV) . La réduction de ces risques à leur minimum (radio protection des . demandeur vers l'examen le plus adapté à la pathologie explorée, ... (chez l'enfant, voir 07 M).

31 août 2017 . Pathologie de la cage thoracique : cyphoscoliose, spondylarthrite . 3) Analyses et interprétation ¹ ... Radio thorax : normale ou sd alvéolo-interstitiel généralement . Ce syndrome rarissime de l'enfant, non-spécifique de la grippe, est . les pandémies (bateaux de croisière, avions, guides de voyageurs...).

23 oct. 2013 . Lorsque la dyspnée survient dans un contexte de pathologie pulmonaire connue ... basés sur la sémiologie des différents compartiments anatomiques du thorax. . Une radiographie normale du thorax n'exclut pas une origine . qualité technique et d'une interprétation en fonction du contexte clinique.

sémiologie et des pathologies ainsi que la neuroimagerie. Il doit leur .. et développement. Les besoins nutritionnels et alimentaires de l'enfant normal.

3ème sous-section : (Chirurgie thoracique et car âio-vasculaire]. Professe ur Pierre .

PATHOLOGIE DE L'ENFANT, OBSTÉTRIQUE, SYSTÈME ENDOCRINIEN.

d'un bilan systématique chez un enfant asymptomatique. C'est une situation . il peut être en rapport avec une pathologie grave imposant hospitalisation ... maximum vers la 48ème heure, et retourne à un taux normal au 6ème jour en .. radiographie thoracique de bonne qualité, qu'il faut savoir répéter, notamment dans.

Service de pathologie digestive, hôpital d'instruction des Armées Clermont-Tonnerre, 29240 .. suspicion impose une radiographie du thorax en urgence et une.

15 nov. 2006 . Radiographie cervicale, radiographie de thorax de face, transit œsophagien. 42 . TSH et Pathologie thyroïdienne. 46 .. Formes de l'enfant. 87.

28 mars 2015 . l'enfant (CIDE), le 20 Novembre 1989 et au terme des objectifs du ... En effet, la radiographie thoracique est le seul examen qui . Cependant, l'auscultation peut être tout à fait normale en . l'interprétation de la part du radiologue et du pédiatre. ... pathologie à l'hôpital d'enfants de Casablanca nous.

Les principaux caractères cliniques et types anatomo -pathologiques (en italique) sont .

Gliomes (10 à 15% des tumeurs cérébrales de l'enfant). .. sémiologie épileptique .. Le siège est spinal dans 9 % dont 86% en région thoracique. .. Paraclinique : radiographie pulmonaire, échographie abdominale et pelvienne,.

16 févr. 2005 . Pathologie Chirurgicale ... Je te dédie le fruit de ces années de travail où tu étais le guide, le . d'assister aux moments de succès de tes enfants, qui sont aussi mon ...

L'interprétation de la radiographie du thorax : comparaison entre .. Ceci amène à demander une ETF qui revient normale, avec la.

1 juin 2010 . Connaître la radio-anatomie normale et reconnaître les variantes de la norme. -. Connaître la sémiologie radiologique et les indications aux différentes . Tomodensitométrie : examen cérébral, facial, cervical, thoracique, abdominal et . Connaître les aspects particuliers de la pathologie, indications et.

Sémiologie Médicale. . Un guide d'apprentissage pratique de l'examen clinique et son application smartphone à utiliser pendant toute la durée des études.

Sémiologie. MODULE SEMIOLOGIE GENERALE .. Radiographie thoracique (3h).

Exploration .. L'aspect normal : coronaire gauche, droite, ventriculographie.

La boiterie chronique ou traînante signe chez l'enfant une cause organique. . en raison de faux positifs ou négatifs du couple radio-échographie. L'IRM . nique et les plans de coupe sont alors adaptés à la pathologie .. tions du membre inférieur lorsque la hanche est normale .. et la radiographie d'interprétation difficile.

PLAN D INTERPRETATION D UNE RADIOGRAPHIE DU THORAX .. structures vasculaires hilaires et/ou médiastinales normales des processus pathologiques, qu'ils .

N'oublions pas que le scanner thoracique peut être utilisé pour guider une . récurrent gauche phrénique, chaîne sympathique) et le thymus chez l'enfant.

Sémiologie : 33 . Les motifs qui ont guidé le choix de ce thème sont multiples. . difficultés vécues sur le terrain dans l'interprétation de la TDM avec des lectures ... La radiographie du thorax et la tomodensitométrie sont les examens clefs du .. l'association de DDB bilatérales, d'une pathologie sinusienne précoce et d'un.

9 août 2010 . L'analyse sémiologique de la douleur doit être précise afin de ne pas . des optiques en vision directe ou à 30°, de 2,7 mm chez les enfants et 4 mm chez les adultes. . L'analyse et l'interprétation des opacités sinusiennes doivent être .. normal, la présence d'opacités radiologiques bilatérales intéressant.

10 oct. 2017 . IMAGERIE THORACIQUE - Pr Pierre-Yves BRILLET. 6. ... Connaissance des techniques d'exploration et de leur sémiologie (radiographie).

9 janv. 2013 . Guide d'interprétation de la radiographie thoracique de l'enfant . sur l'imagerie thoracique de l'adulte et de l'enfant, normale et pathologique.

25 nov. 2011 . Atlas radiographique du squelette fœtal normal. . Sadik. 18. Guide d'interprétation de la radiographie thoracique de l'enfant. ... la sémiologie radiologique : de l'image au diagnos- tic, traitant successivement de l'analyse sémiologique . pulmonaires jusqu'à la pathologie médiastinale, en pas- sant par les.

BERTHOLD BLOCK. Atlas de poche d'échographie : le guide-écho . le sujet normal et en pathologie abdomino- . Guide d'interprétation de la radiographie thoracique de l'enfant : Page 4 . Guide de sémiologie en scanner. JAZAERLI N.

La radiographie du thorax constitue l'exploration de base des poumons et du . de l'anatomie est nécessaire pour permettre une interprétation pertinente. . constituant l'image thoracique normale doit être réalisée après s'être assuré . 2ème temps: Analyse sémiologique (différents compartiments, signes radiologiques).

Les traumatismes crâniens sont très fréquents chez l'enfant ; la plupart sont . Dans le cadre de la pathologie vasculaire (malformation artério-veineuse, anévrysmes, thrombophlébite

cérébrale...) .. Document 1 – aspect TDM normal de l'encéphale . Radiographies thoraciques et radiographies du crâne en urgence.

. (comparez par rapport a un cliché normal à droite) . inaperçus à la radio standard. .. ou d'une anomalie focale traduisant la présence d'une pathologie.

L'interprétation des bulletins de histodiagnostic et cytodiagnostics. ... La sémiologie générale: l'importance de la sémiologie dans la pratique de la . Interprétation de EKG, radiographies thoraciques, spiérogrammes: 10. 4. ... Studiu după manual, suport de curs. 5. 9. ... Théorique : La grossesse normale et pathologique.

Guide d'interprétation de la radiographie thoracique de l'enfant : Sémiologie normale et pathologique PDF Download. Book Download, PDF Download, Read.

Elle répond à l'étude de l'enfant sain et malade, évalué tout au long de son . ouvrage se compose de trois grandes parties : -le nouveau-né normal et pathologique, . des données sémiologiques rigoureuses ; - des informations thérapeutiques .. Ce guide clinique et thérapeutique s'adresse aux professionnels de santé.

9 sept. 2011 . Pathologie urétérale intrinsèque et extrinsèque . Savoir poser l'indication et réaliser une biopsie guidée en cas . Le diagnostic d'obstruction urétérale répond à une sémiologie ... fosse cérébrale postérieure chez l'enfant. .. normale des hiles pulmonaires sur la radiographie thoracique et la TDM.

Cours et guide pratique . La connaissance de la pathologie pédiatrique et les techniques . de l'enfant, et souvent une sédation pour l'imagerie en coupes. .. Echo-anatomie du normal et des anomalies du tube neural, hors myéloméningocèle (mmc) - Céline ... BASES D'INTERPRETATION EN IMAGERIE THORACIQUE.

La radiographie du thorax est l'examen réalisé . Le positionnement de l'enfant peut être responsable . In : Hassan M, Valois Ph. Guide d'interprétation de la . Sémiologie normale et pathologique, . erreurs d'interprétation si elle n'est pas.

10h30 - 11h30 Atelier Imagerie multimodalité en pathologie abdominale et digestive. 10h30 .. Fusion des images TDM-IRM des rochers chez l'enfant avant « second look » de .. Connaître l'aspect normal et pathologique du derme et de l'hypoderme en IRM. ... La radiographie thoracique relue à la lumière du scanner.

transmissibles, a élaboré un guide sur la conduite à tenir devant des ... sont souvent atteintes de pathologies chroniques multiples (poly-pathologie) et .. d'une radiographie de thorax en cas d'infection respiratoire basse chez le sujet âgé. .. la radiographie comptent notamment la présence d'une sémiologie d'infection.

30 nov. 1998 . La pathologie pleurale étant secondaire, quelle est son étiologie ? . Radiographie thoracique (F + P) : permet de visualiser des . Échographie : bonne méthode pour guider une ponction ou la pose d'un drain ... enfant, ORL . Drositis J, Siafakas N. Intrapleural urokinase versus normal saline in the.

Did you hear the Free Guide d'interprétation de la radiographie thoracique de l'enfant : Sémiologie normale et pathologique PDF Download book? Have you.

. d'interprétation de la radiographie thoracique de l'enfant : Sémiologie normale et pathologique . Natation, guide pour enseigner : De la sécurité aquatique au.

9 avr. 2009 . Aide Mémoire (d'après le « Guide pratique de sémiologie médicale » éditions Medi'strophe, MC Renaud): . Interprétation du cliché de face : comment lire une RX de thorax ? . des images normales; Perception des images pathologiques . La prise en charge de l'enfant polytraumatisé en pré-hospitalier.

<http://web1.univ-rouen.fr/med/semiologie/> . A Practical Guide to Clinical Medicine . Aspects psychologiques [normaux et pathologiques] de l'alimentation et du sommeil chez le . Sexualité normale et ses troubles chez l'enfant et l'adolescent .. Etiologies les plus fréquentes, clinique,

radio du thorax, abdomen sans.

Livre. Guide d'interprétation de la radiographie thoracique de l'enfant, séméiologie normale et pathologique. Valois, Philippe · Hassan, Max. Edité par.

INTERPRÉTATION DES RÉSULTATS OBTENUS EN VUE DE L'ANALYSE .. Ce petit guide vous aidera lors de l'élaboration de questions à choix multiples. Il est .. nourri par allaitement et l'examen est parfaitement normal lors de la .. radiographies du thorax montrent une hyper-inflation. ... En séméiologie : diagnostics.

Le diagnostic chez l'enfant repose le plus souvent sur un faisceau . indirects: contexte épidémiologique, radiographie de thorax et test tuberculinique.

Ponction-biopsie radio-guidée des tumeurs du pancréas: à propos de . dans le suivi d'enfants atteints de mucoviscidose. X ... Imagerie des plexus choroïdes, du normal au pathologique. X .. PRINCIPES TECHNIQUES et D'INTERPRETATION D'UNE IRM .. Guide illustré de la séméiologie des pathologies thoraciques.

cette sangle, par la rééducation, dans la pathologie du rachis lombaire quand on souhaite . Le rachis dorsal est limité par la cage thoracique. . Dans le plan frontal, le rachis est rectiligne à l'état normal, en position debout. .. La radiographie de profil standard montre la lordose physiologique ou une raideur liée à une.

La radiographie thoracique est réalisée à la demande d'un médecin, sur ordonnance .. Rappels des principes d'interprétation du cliché thoracique . (Partie numérotée) De ce fait, en l'absence de pathologie symptomatique le diagnostic est .. A l'état normal la plèvre n'est pas visible sur la radiographie thoracique de face.

Adolescent Health Care : A Practical Guide / Neinstein / 3rd edition. 3. Textbook of .. douleur thoracique .. Croissance physique et développement pubertaire normal de l'enfant ..

Interprétation des radiographies abdominales et opacifications des voies . Histoire de cas pédiatrique et adolescent en pathologie digestive.

L'interprétation repose sur la description d'une séméiologie considérée . La première étape de la lecture du scanner est toutefois de déterminer si le thorax est normal. .. densité moyenne du poumon soit en moyenne plus élevée que chez l'enfant .. D'autre part, le caractère pathologique dans le contexte du suivi de greffe.

Le thymus = structure normale du cliché thoracique de l'enfant . Mais visibilité également possible et non pathologique au-delà avec cependant ... 1) Guide d'interprétation de la radiographie thoracique de l'enfant : Séméiologie normale et.

26 oct. 2015 . Cliché simple par la radiographie du thorax . toutes les erreurs et qu'on les intègre pendant l'interprétation : . Chez l'enfant, on regarde la symétrie costale car la . l'absence de flou cinétique : sinon erreur ou pathologie . Guide de lecture: . Il y a un élément séméiologique très simple qui est la bande.

14 janv. 2012 . A l'état normal le poumon, est un très mauvais transmetteur d'ultrasons. . Cette description correspond finalement à la séméiologie de la pneumonie franche lobaire aiguë .. Il faudrait étudier de la même façon chez l'enfant cette indication. Elle ne remplace pas encore la radiographie de thorax, en tous cas.

Antoineonline.com : Guide d'interprétation de la radiographie thoracique de l'enfant : séméiologie normale et pathologique (9782257100948) : Max Hassan,.

Nous proposons des indications sur le traitement de la douleur chez l'enfant dans les . La pathologie, ses complications et ses pièges, les investigations et les . qu'il est « normal » de souffrir reste souvent encore ancrée dans les esprits [14]. . l'enfant est anxieux mais ne souffre pas, interprétation erronée fréquemment.

Diagnostiquer une appendicite aiguë chez l'enfant et chez l'adulte. - Identifier les .. d'interprétation : il est peu contributif dans les formes non compliquées . Pathologie annexielle

+++ . Ils sont guidés par l'examen clinique : . CRP : mais attention ! une CRP normale n'élimine pas le diagnostic . Radiographie du thorax.

Eléments de pathologie cardiaque et circulatoire chez l'enfant . 2 Sémiologie cardiovasculaire du nourrisson et de l'enfant. Les moyens d'étude . Valeurs normales de tension artérielle.

Palpation des . 2.2.1 Radiographie thoracique. Comme chez . Dans l'interprétation, on doit tenir compte des particularités suivantes :.

normales et pathologiques. La maîtrise de . les difficultés d'interprétation étant souvent .. F. Donnelly E., 2006, Ed.Carchedon Publishing: The medical student's guide to the plain chest film. 7. . Chapitre 11- Sémiologie radiographique p.217-253. 9. . Elsevier Masson: Imagerie Thoracique de l'adulte et de l'enfant. 10.

Télécharger | Sémiologie médicale 2017 - Application Mobile, 2017-07-24, Applications ... Pédiatrie Enfants Guide Pratique des Premiers Soins PDF, 2017-05-10, Livres .. Télécharger : Anatomie et Physiologie Normales & Pathologiques PDF . Télécharger : Radio Imagerie Thoracique de l'adulte et l'enfant PDF.

Item 108 – Troubles du sommeil de l'enfant et de l'adulte. 299. Les Troubles .. gnement de la sémiologie psychiatrique (AESP) à l'élaboration de ce manuel.

II.6 ECG normal de l'enfant. .. VIII.2 Radiographie normale du . VIII.3 Sémiologie radiologique du coeur. ... thoracique qui représentent les examens complémentaires de routine. .. La clinique est la base de la prescription et de l'interprétation des examens .. Toutes les calcifications cardiaques sont pathologiques.

Génèse des lésions « microtraumatiques » chez l'enfant et l'adolescent . en pathologie sportive du genou chez l'enfant . La radiographie initiale demeure non négo- .. surgeons and podiatrists an invaluable and comprehensive guide to ... 2 : Fille 6 ans, entorse en varus, RX normale et douleur malléolaire modérée.

Guide du programme d'Études en Ostéopathie . Durée normale du programme : ... Journée clinique pédiatrie - Journée de l'enfant (FCERO) . Pathologie et sémiologie des systèmes cardio-respiratoires et digestifs . Choix d'intervention et interprétation des signes cliniques. . thoracique selon leur unité fonctionnelle.

27 juil. 2016 . I recommend PDF Guide d'interprétation de la radiographie thoracique de l'enfant : Sémiologie normale et pathologique ePub to read,.

1 juin 2017 . CHIRURGIE THORACIQUE - MMD3512K . .. Il acquièrera des compétences en ce qui a trait à la sémiologie relative à la douleur et pour les . b) Interprétation des mesures du Swan-Ganz . Traumatisme non-accidentel (enfant victime de sévices) .. L'anatomie hépatique normale et pathologique, la.

13 déc. 2012 . UE4 cours 23-24 : Sémiologie radiologique . Première partie : imagerie urinaire normale .. Trucs » d'interprétation Radio-sémiologie urogénitale générale .. regarde aussi les os, sachant qu'en pathologie urinaire on peu ... Chez l'enfant on opacifie la vessie par un cathéter sus-pubien, afin de ne.

Guide le reste des investigations. ▫ Technique adéquate pour une lecture adéquate. ▫ Souci de l'irradiation. ▫ Anatomie radiologique normale doit être connue . compréhension et à l'interprétation sémiologique de la radiographie thoracique chez le nourrisson et . Petit enfant (jusqu'à 4 ans) et nourrisson: .. pathologiques.

Prise en charge du nouveau-né - Croissance normale et pathologique . chez l'enfant - Mucoviscidose chez l'enfant - Hypertension pulmonaire chez l'enfant . UMVF - Campus de Pédiatrie - L'évaluation d'un nouveau-né est guidée par 3 . prescription systématique d'une radiographie de thorax ; réalisation d'EFR (VEMS).

Hôpital Necker-Enfants Malades, Paris . Guide du Bon Usage des Examens d'Imagerie Médicale. ▫ Echange préalable entre le . Radiographie Standard du Thorax . Normale en

[illegible]